Moodle - Bloc 2

1. Quin dels següents lligament de la columna vertebral és més anterior?
 1. **Longitudinal posterior** —> El lligament longitudinal posterior és un lligament dels cossos vertebrals junt amb el longitudinal anterior. Els altres lligaments de l'enunciat són lligaments dels arcs i, per tant, més posteriors.
 2. Supraespinós
 3. Intertransversal
 4. Groc
2. Quina de les següents estructures creua el diafragma per un espai contràtil?
 1. Aorta
 2. **Esòfag** —> L'esòfag passa pel hiat que duu el seu nom, junt als nervis vages. És un espai contràtil que fa d'esfínter extern i ajuda a prevenir un reflux gastroesofàgic excessiu (un cert grau de reflux és fisiològic). La insuficiència d'aquest espai és el que es denomina hèrnia de hiat.
 3. V. Cava inferior
 4. Art. Toràcica interna
3. Quin dels següents elements és més medial a l'alçada del lligament inguinal?
 1. N. femoral
 2. **V. femoral**
 3. A. femoral
 4. Branca femoral del N. genitofemoral
4. Quin dels següents elements és més anterior en una secció transversal pel terç mig del coll?
 1. M. esternohioïdal
 2. M. escalé anterior
 3. Ms. prevertebrals
 4. **M. esternotiroïdal**
5. Quin dels següents músculs augmenta la pressió a l'interior de la boca?
 1. Zigomàtic major
 2. **Buccinador**
 3. Mentonià
 4. Orbicular de la boca
6. Quina de les següents artèries NO és branca de l'artèria caròtide externa?
 1. A. Occipital
 2. A. Facial
 3. A. Temporal superficial
 4. **Tiroïdal inferior**
7. Quina vèrtebra és la de la imatge?
 1. T12
 2. **T10** —> La vèrtebra T10 té una superfície articular a l'apòfisi transversa per al tubercle de la costella i mitja superfície a la part craneal del cos, on s'articularà el cap d'aquesta costella (junt a la mitja superfície caudal que presenta el cos de T9 i la porció del disc intervertebral que les separa).
 3. T11
 4. T1

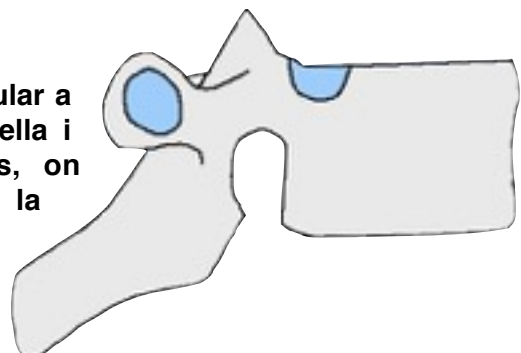

8. Quin dels següents músculs NO està innervat per un nervi cranial o alguna de les seves branques?
1. Buccinador
 2. Esternocleidomastoïdal
 3. Milohioïdal
 4. **Recte lateral del cap**
9. Quin de les següents estructures se situa anterior al M.escalè anterior?
1. N. toràcic llarg
 2. A. subclàvia
 3. Arrels del plexe braquial
 4. **V. Subclàvia**
10. Quin dels següents elements es troba ventral respecte el cordó espermàtic al seu pas pel conducte inguinal?
1. Lligament interfoveolar
 2. M. transvers
 3. **Aponeurosi del múscul oblic extern**
 4. Tendó conjunt
11. Quin dels següents músculs NO provoca la rotació contralateral?
1. Esternocleidomastoïdal
 2. Oblic extern
 3. **Múscul esplení del cap**
 4. Rotadors (de l'ector de la columna)
12. Com s'anomena el lligament marcat?
1. Longitudinal anterior
 2. Intertransversal
 3. Groc
 4. **Longitudinal posterior.**
13. Quin dels següents músculs NO està innervat per la nansa cervical?
1. Esternotiroïdal
 2. **Tirohioïdal—> per l'hipoglós**
 3. Esternotiroïdal
 4. Omohioïdal
14. Quin dels músculs marcats NO està innervat per branques posteriors dels nervis espinals?
1. **Número 3—> el serrat posterosuperior està innervat pels intercostals**
 2. Número 4
 3. Número 2
 4. Número 1
15. Quina de les següents estructures delimita lateralment la fossa supramesoica?
1. **Lligament umbilical medial**
 2. Lligament umbilical mitjà
 3. Vasos epigàstrics inferiors
 4. Lligament interfoveolar



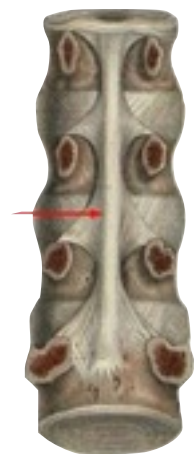

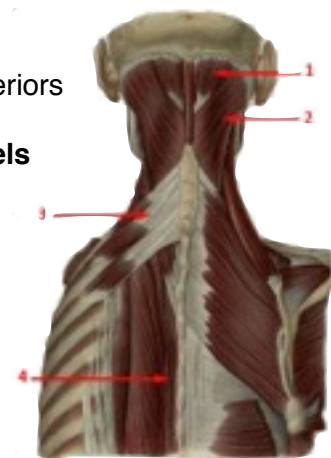

16. Quin dels músculs marcats a la làmina produeix la propulsió de la mandíbula?

1. Número 3
2. **Número 2** → Es tracta del múscul pterigoïdal lateral que porta la mandíbula endavant. Actuant aïlladament i alternativa mou lateralment la mandíbula.
3. Número 4
4. Número 1



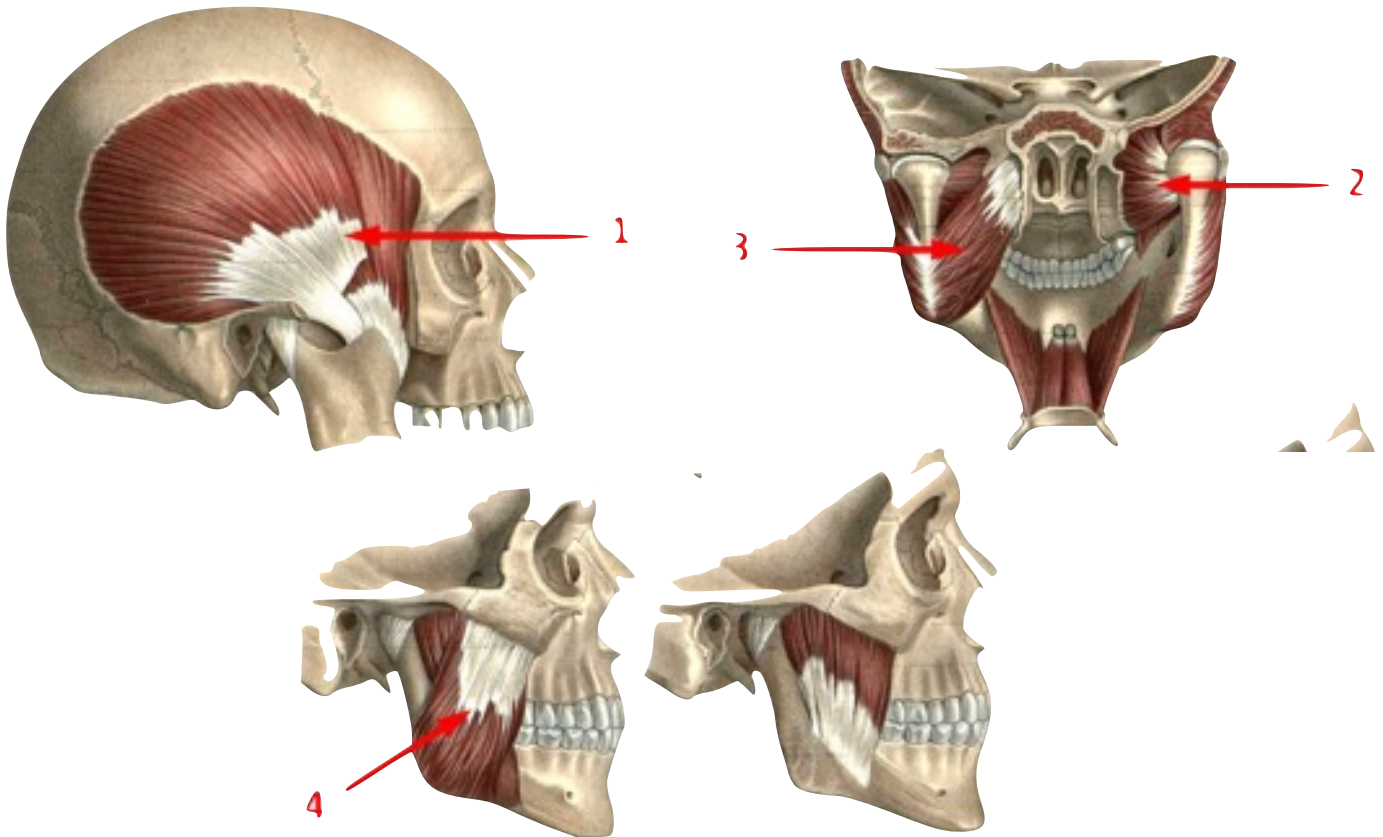

17. Per quin dels següents espais NO passa cap vas?

1. **Trígon lumbocostal**
2. Plec umbilical lateral
3. Espai intercostal
4. Triangle interescalènic

18. Emparella cada múscul amb la seva acció

1. Milohioïdal = **Porta l'os hioide cap amunt i endavant**
2. Estilohioïdal = **Porta l'os hioide cap enrere i amunt**
3. Esternotiroïdal = **Porta l'os hioide cap avall**
4. Esternoclidomastoïdal = **Rota contraletaralment el cap**
5. Múscul llarg del cap = **Flexió (flexió ventral) del cap i del coll**

19. Quina afirmació és FALSA respecte l'articulació temporomandibular?

1. Els seus moviments estan relacionats amb la dentició.
2. Presenta un disc articular
3. **Té una càpsula robusta reforçada pel lligament lateral.** → Aquesta afirmació és falsa ja que la càpsula és bastant laxa, encara que sí està reforçada per aquest petit lligament
4. S'hi produeixen moviment d'ascens i descens de la mandíbula

20. Com s'anomena el múscul marcat?

1. Genihioïdal
2. Ventre posterior del M. digàstric.
3. **Estilohioïdal**
4. Tirohioïdal

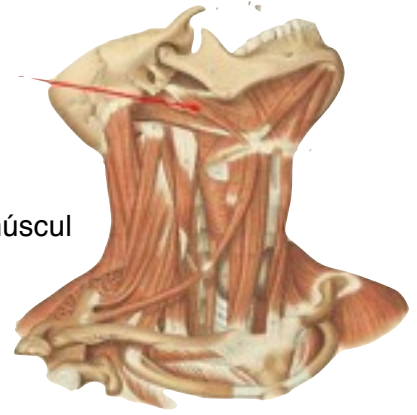

21. Amb quina d'aquestes estructures NO es relaciona el múscul esternocleidomastoïdal?

1. **N. Frènic**
2. N. Vague
3. Vena jugular externa
4. A. Caròtide comuna

22. Quin dels següents músculs pertany al grup dels músculs prevertebrals?

1. Múscul esplení del coll
2. Múscul oblic superior del cap
3. **Múscul recte lateral del cap**
4. Múscul multifid



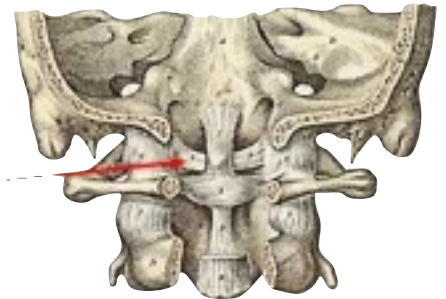

23. Com s'anomena l'estructura marcada?

1. **Lligament alar**
2. Lligament del vèrtex de la dent de l'axis
3. Membrana tectòria
4. Lligament transvers de l'atles

24. Emparella cada múscul amb el nervi responsable de la seva innervació.

1. M. llarg del coll = Branques anteriors del nervi espinal (procedents del plexe cervical)
2. M. nasal = **N. facial**
3. M. recte posterior menor del cap = **N. suboccipital**
4. M. iliocostal = **Branques posteriors dels nervis espinals**
5. M. transvers del tòrax = **Ns. Intercostals**
6. M. cremàster = **Branca genital del N. genitofemoral**
7. M. masseter = **N. mandibular**

25. Quin dels següents músculs NO és un accessori de la inspiració?

1. Escalé anterior
2. Serrat posterosuperior
3. Pectoral menor
4. **Intercostal intern—> és un accessori de l'expiració**

26. Emparella cada estructura marcada amb el seu nom.

1. **Número 1 = V. Jugular externa**
2. **Número 2 = A. Subclàvia**
3. **Número 3 = V. Cava superior**
4. **Número 4 = A. Caròtide comuna**
5. **Número 5 = V. Jugular interna**
6. **Número 6 = V. Subclàvia**



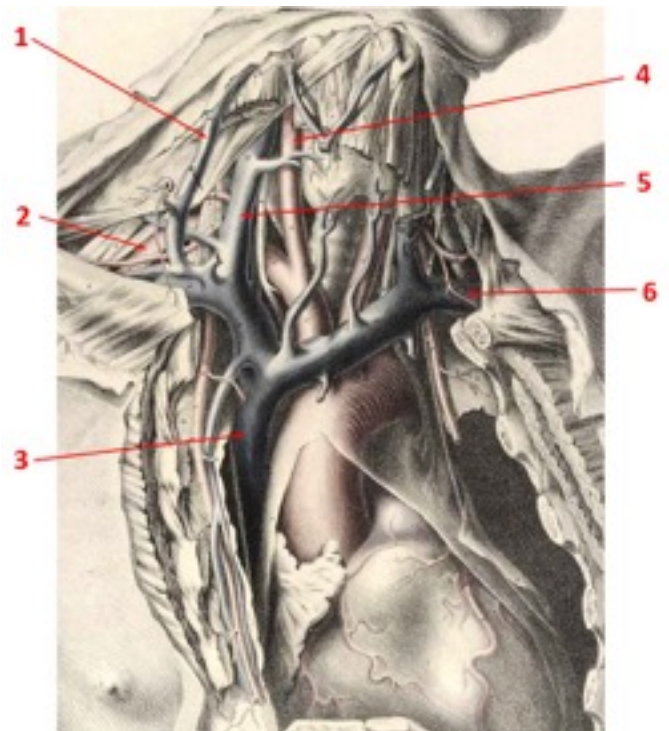

27. Quina de les següents estructures travessa el diafragma passant pel trígon esternocostal?

1. N. esplàncnic major
2. **A. toràcica interna**
3. Conduïte toràcica
4. N. frènic dret

28. Com s'anomena el múscul marcat?

1. Elevador del llavi superior
2. Zigomàtic menor
3. Risori
4. **Zigomàtic major**



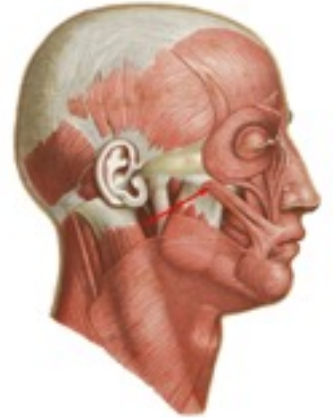

29. Quin del següents lligaments es troba en contacte directe amb el condil?

1. Longitudinal anterior
2. Lligament supraespinós
3. **Groc**
4. Lligament intetransversal

30. Com s'anomena l'estructura marcada?

1. Apòfisi articular inferior
2. Apòfisi accessòria
3. **Apòfisi mamil·lar**
4. Apòfisi costal

